

**HOSPITAL MUNICIPAL SOUZA
AGUIAR
SERVIÇO DE CIRURGIA
PEDIÁTRICA**

**PSEUDOCISTO DE PÂNCREAS
PÓS TRAUMA FECHADO DE
ABDOMEM**

RELATO DE CASO

PACIENTE ADH DE 09 ANOS SOFREU TRAUMA FECHADO DE ABDOMEN HÁ 1 MÊS ATRAS, QUANDO FOI INTERNADA POR 03 DIAS PARA OBSERVAÇÃO CLÍNICA E OBTEVE ALTA HOSPITALAR COM DISCRETA DOR ABDOMINA E NAUSEAS. DEPOIS DE UM PERIODO ASINTOMÁTICO APRESENTOU FEBRE BAIXA, VÔMITOS E DOR ABDOMINAL INTENSA.

QUADRO CLÍNICO NA INTERNAÇÃO

- FOI INTERNADA NO NOSSO HOSPITAL COM EMAGRECIMENTO, FEBRIL, DESIDRATADA, APRESENTANDO MASSA PALPÁVEL EM EPIGASTRO, QUANDO FOI REALIZADO TOMOGRAFIA COMPUTADORIZADA DE ABDOMEN.

7:37:56.35
P -405.0
MA 64
PI 4



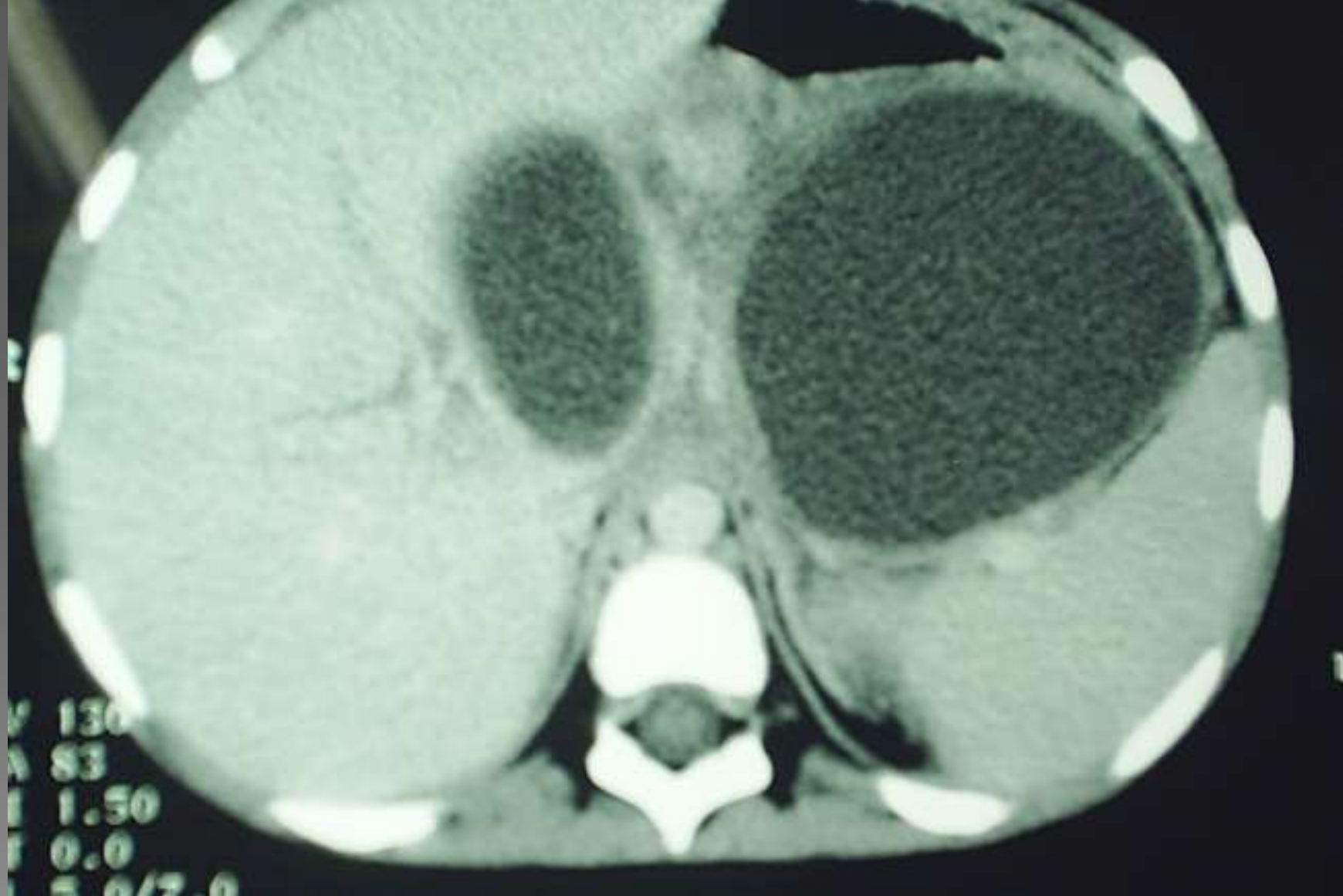

V 130
A 83
E 1.50
F 0.0
S 0/7.0











